



26 | 27 | 28 NOVEMBRE 2015
AUDITORI AXA | BARCELONA

46

CONGRÉS
DE LA SOCIETAT CATALANA
D'OFTALMOLOGIA

CÒRNIA



OCT intraoperatori en cirurgia de DSAEK i Pterigi

*Jordi Gatell Tortajada
Institut Català de Retina*

En el video "OCT intraoperatori en cirurgia de DSAEK i Pterigi" presentem imatges d'OCT durant la cirurgia. En el cas de la DSAEK el punt més important es l'aposiació de la lamel·la corneal insertada i la necessitat de la maniobra d'expressió del líquid acumulat a la interfase. Es pot apreciar molt bé com amb cada maniobra la distància entre la cornea receptora i la donant es va reduïnt. En la cirurgia del pterigi s'aprecia la infiltració d'aquest sobre la cornea i la separació que queda entre l'injert i l'esclera amb l'ús d' adhesiu biològic.



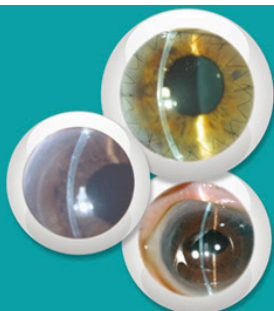

26 | 27 | 28 NOVEMBRE 2015
AUDITORI AXA | BARCELONA

46

CONGRESO
DE LA SOCIEDAD CATALANA
DE OFTALMOLOGÍA

CÓRNEA

